











eritematoz, ka
hiperkeratotik / psoriasiform
plaklar

- Fissürler
- El, ayak, diz, dirsek,
gövde, skalp, tırnak yatağı
- Eritrodermi

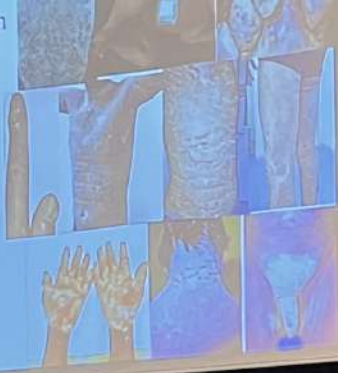

AYDIN ADNAN MENDERES ÜNİVERSİTESİ
AYDIN ADNAN MENDERES UNIVERSITY



ÜNİVERSİTESİ
UNIVERSITY

BAKIM VE KORUNMA ÖNLEMLERİ



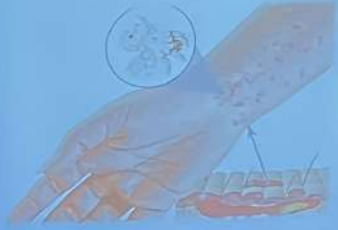

Dr. Öğretim Üyesi Süreyya BULUT

Hemşirelik Fakültesi Hemşirelik Esasları AD

AYDIN ADNAN MENDERES ÜNİVERSİTESİ
AYDIN ADNAN MENDERES UNIVERSITY







